



Ateneo Argentino de Odontología
Unidad operativa de la Universidad Favaloro



Técnicas combinadas con fuerzas ligeras I

Caso clínico Gabriela (23 años)

Dictante: Dra. Liliana Periale

El siguiente material es de propiedad de el/los docentes/s. Se permite exclusivamente el uso por parte de los cursantes para el estudio de la materia

<http://campus.ateneo-odontología.org.ar>



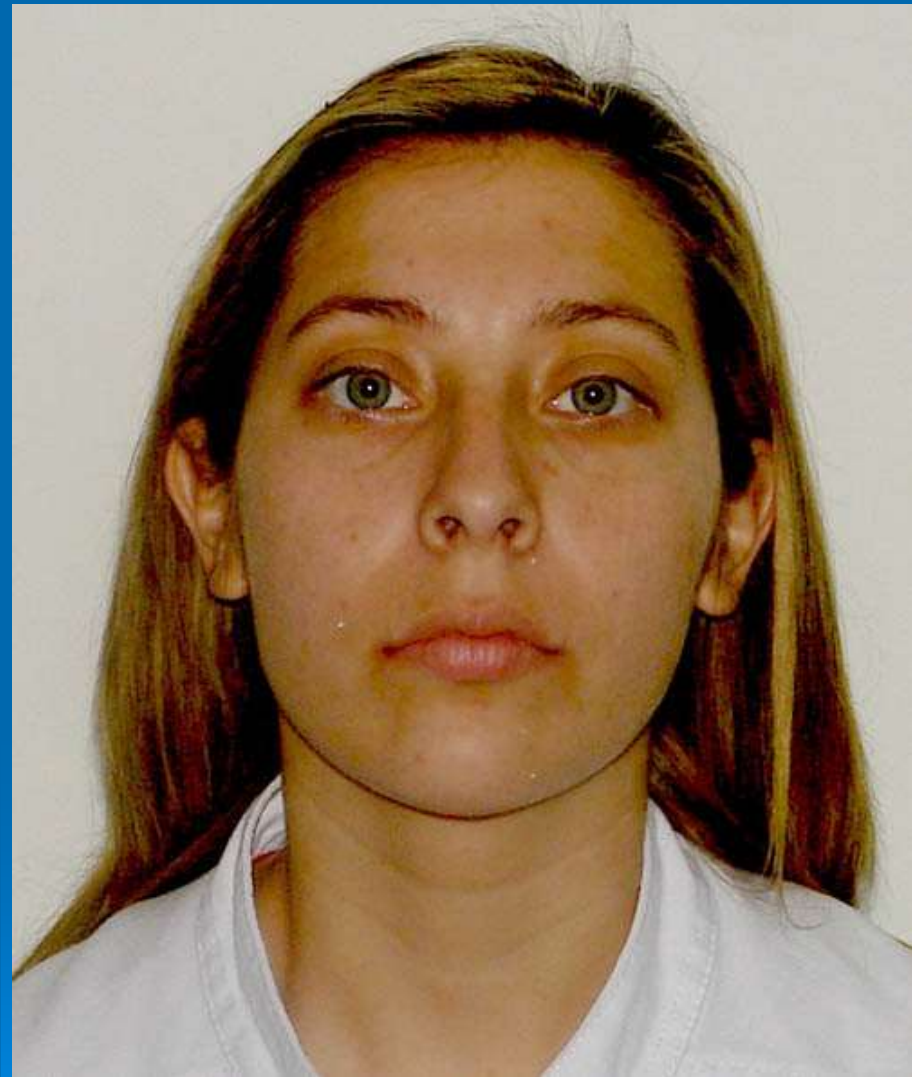

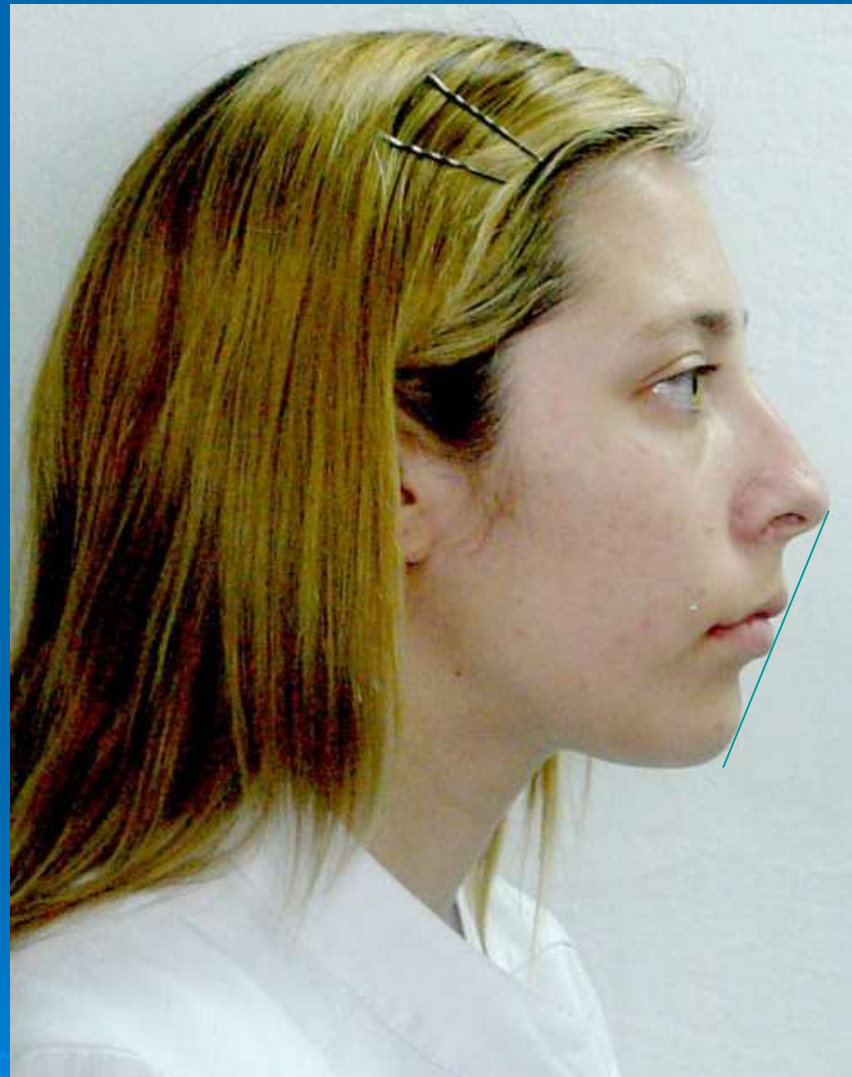

Gabriela 23 años



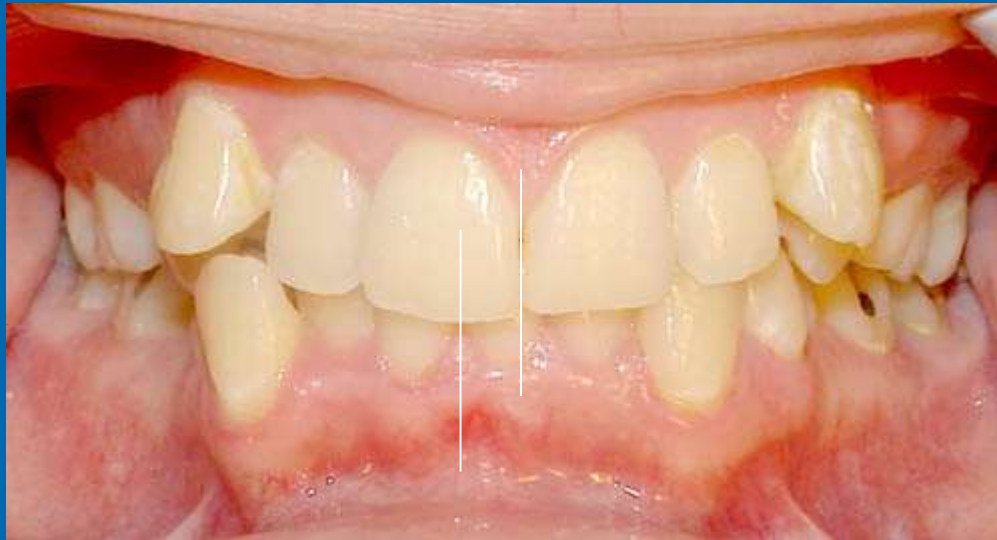

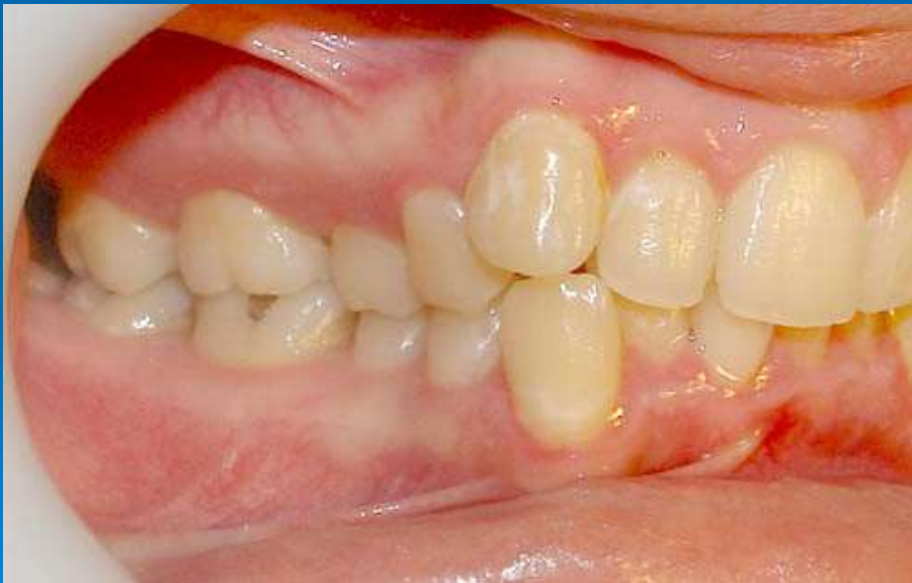

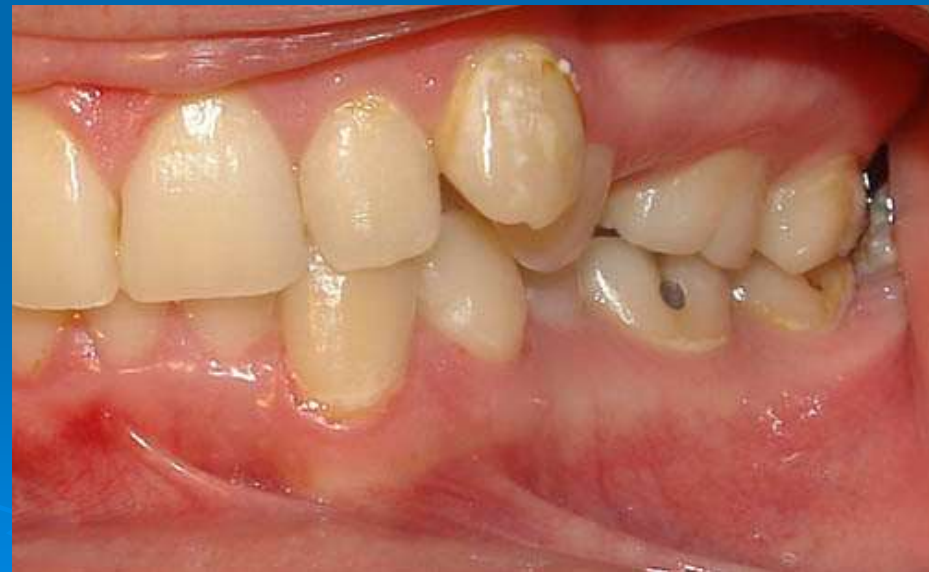

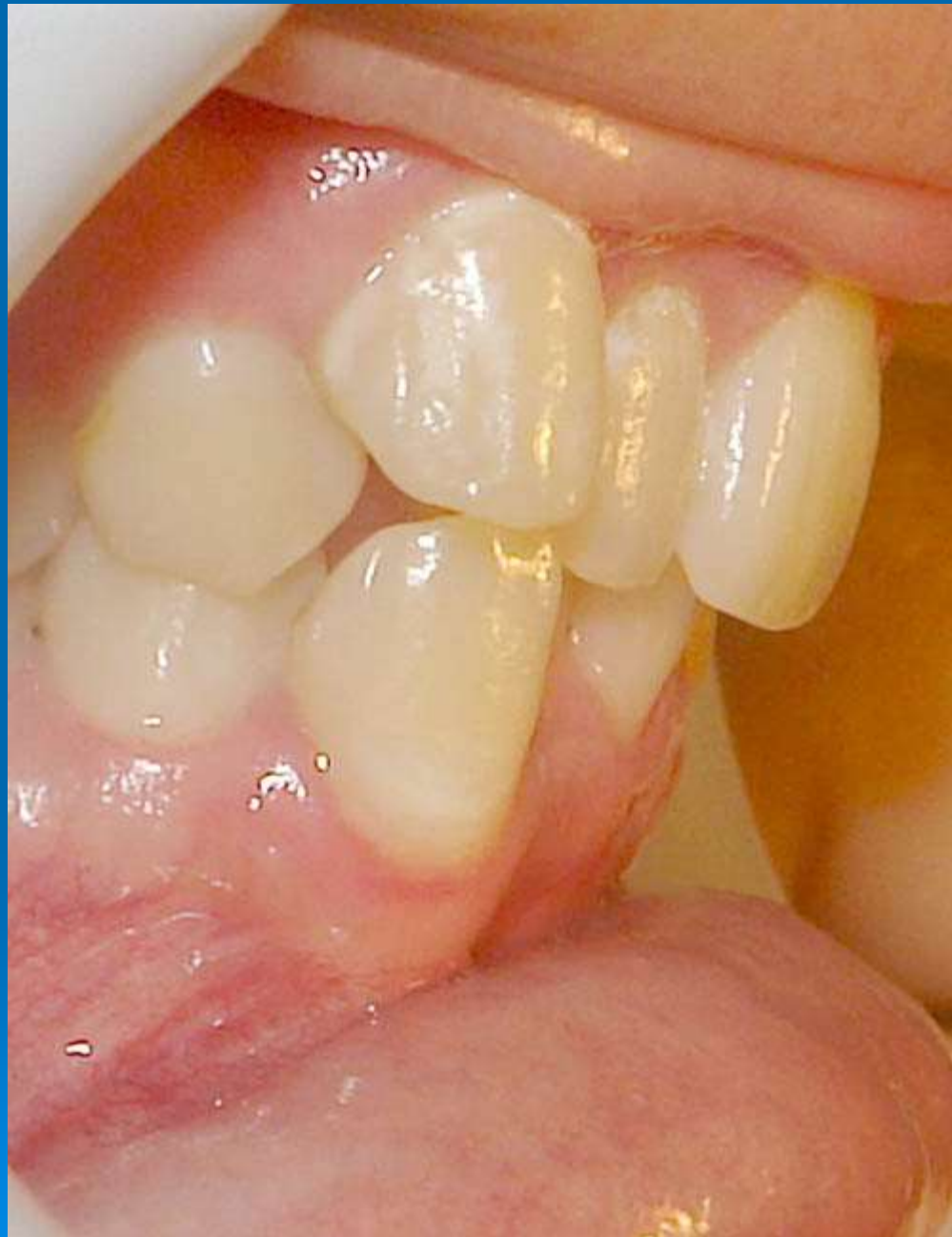

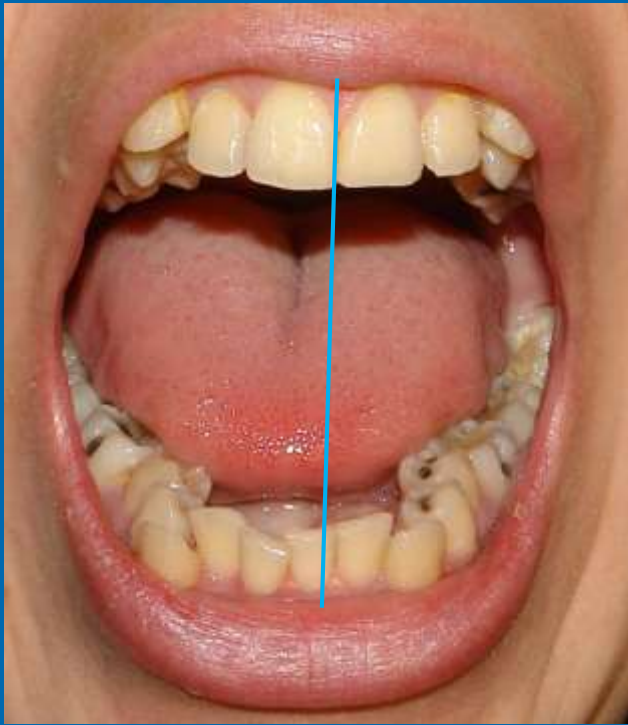

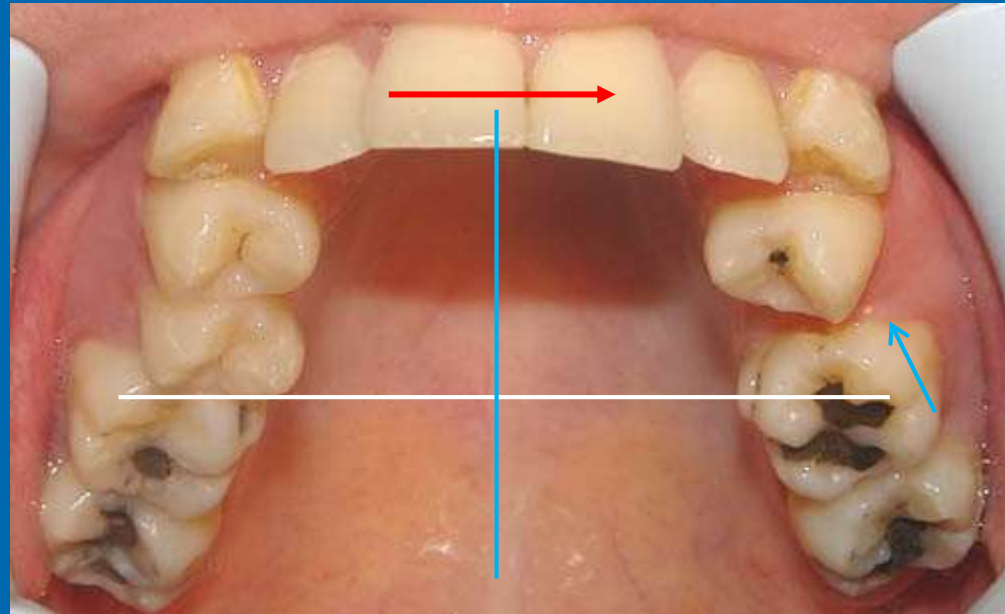

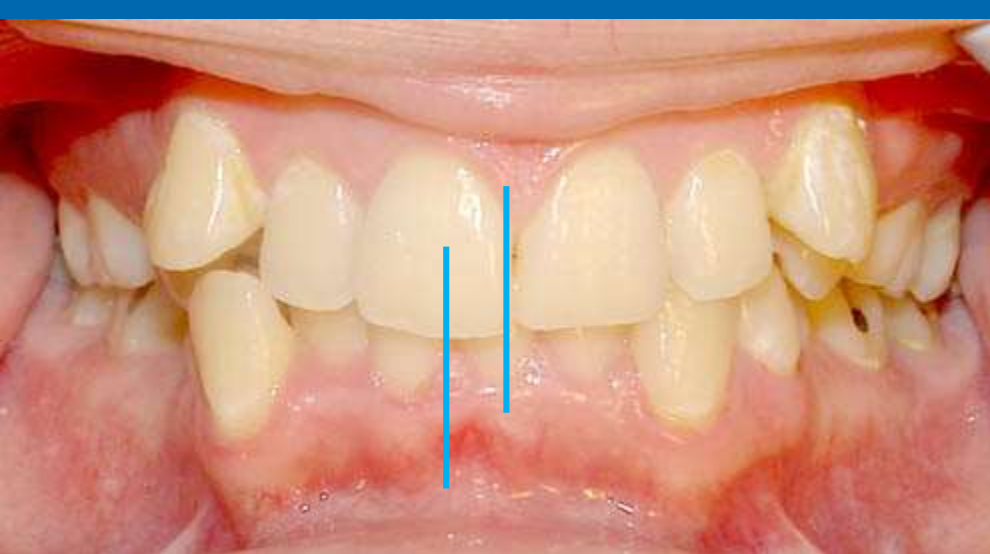

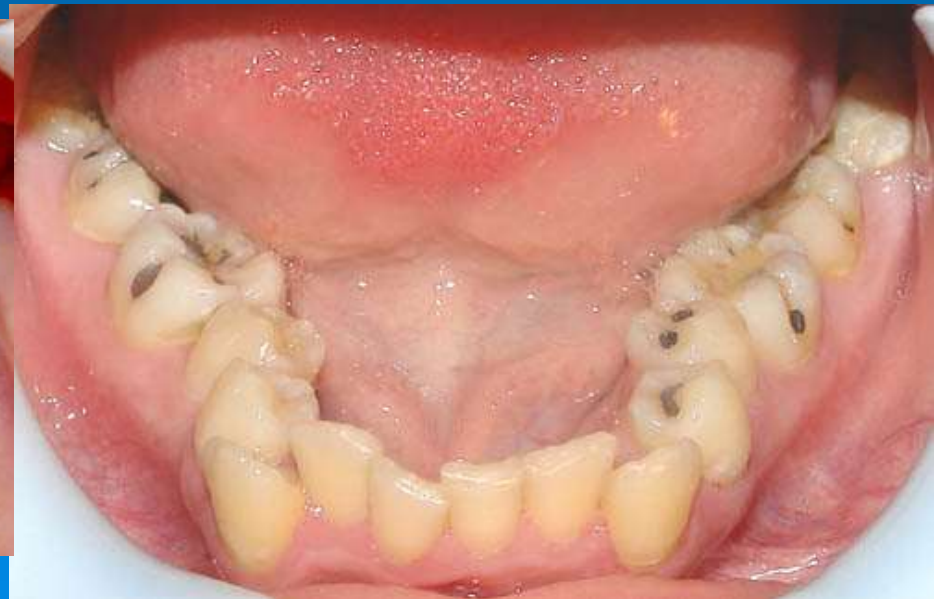

Listado de problemas

- ✓ Overbite aumentado
- ✓ Escaso overjet
- ✓ No coincidencia de líneas medias
- ✓ Caninos no contactantes derecho en disto
izquierdo en mesio
- ✓ Compresión zona lateral superior e inferior
- ✓ Ausencia de pieza 25
- ✓ Mesiogresión de pieza 26
- ✓ Falta de espacio superior e inferior
- ✓ Perfil convexo





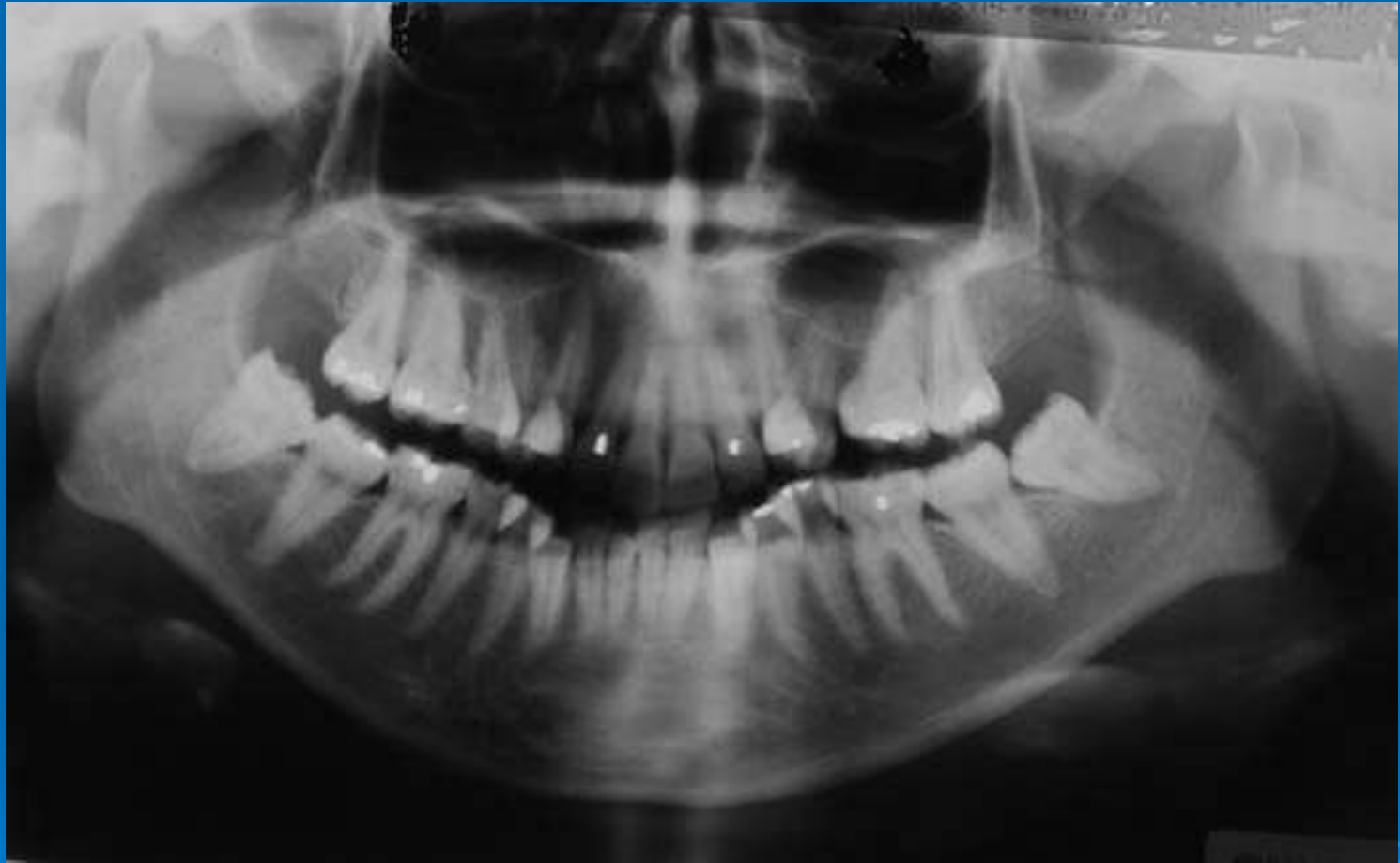

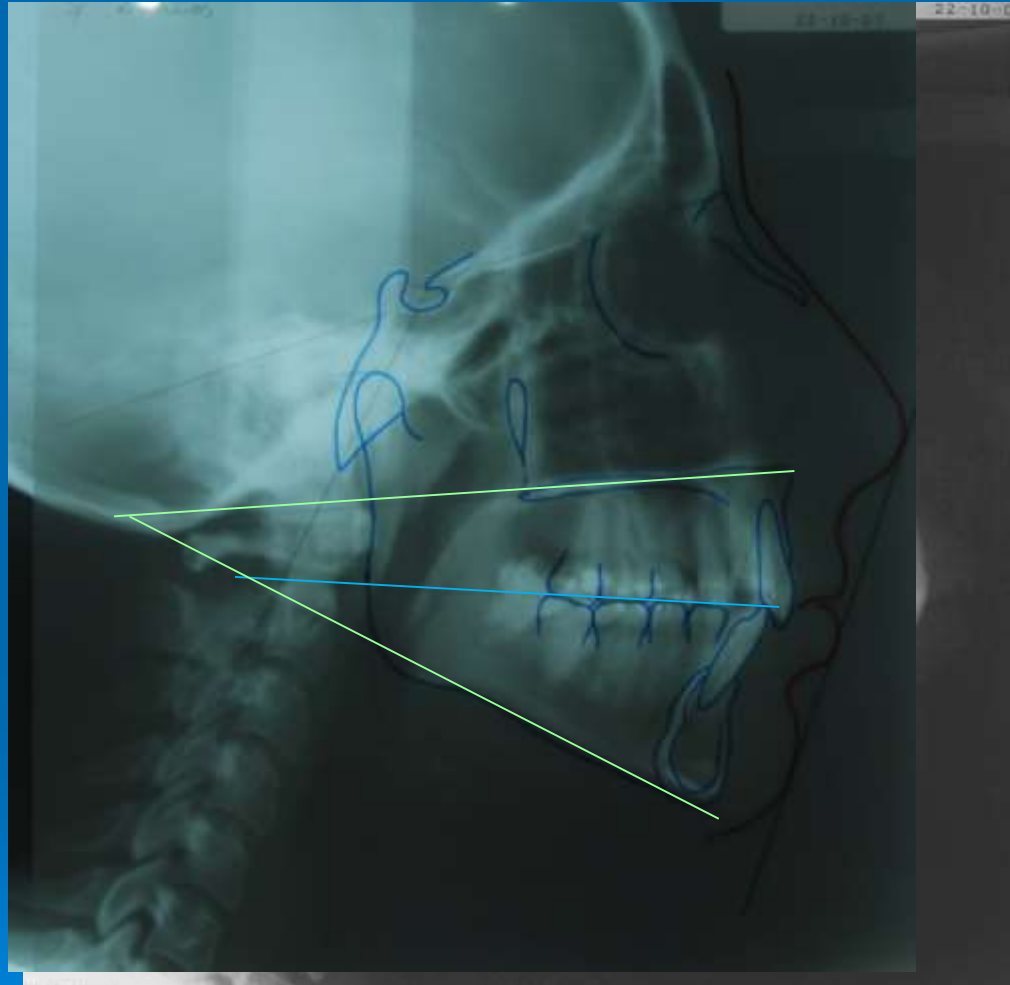

23 años fem

SNA 81° (81.3 ± 3.7)

SNB 71° (79.2 ± 2.3)

ANB 10° (2.5 ± 2.4)

1SpP 88°

SpPAB 109°

SpPAPg 107°

Tamaño de max inf debe ser 75mm es 82mm

Tamaño rama debe ser 53.57mm es 64mm

Tamaño max superior debe ser 50mm es 57mm

Overbite 5mm

J 77°

GoGnSN 45° (31.3 ± 3.29)

B 30° (23.2 ± 3.7)

1GoGn 97°

11 142° (133.6 ± 13)

Angulo goníaco 118°

Angulo silla turca 136°

Ángulo de Downs $+20^\circ$

Distoclusion esquelética

a causa posición y dirección
max inferior

Mordida profunda dentoalveolar

Con crecimiento rotacional

divergente con ambos maxilares

en retroinclinación extrusión antero

y postero inferior

Incisivo superior recto

Incisivo inferior volcado

Perfil convexo

Ángulo goníaco disminuido

Ángulo de la silla turca aumentado

Diagnóstico jerarquizado

- ✓ Deckbiss - Mordida profunda denoalveolar ?
- ✓ Discrepancia hueso diente
- ✓ No coincidencia de líneas medias (dentaria funcional?)
- ✓ Ausencia de pieza 25
- ✓ Mesiogresión de 26
- ✓ Distoclusion

Objetivos de tratamiento

- ✓ Lograr overjet overbite
- ✓ Obtener contactos caninos
- ✓ Ubicar líneas medias
- ✓ Dar estabilidad sector anterior

Plan de tratamiento

- ✓ Extracción de 14- 34- 44
- ✓ Retracción de caninos
- ✓ Ubicar líneas medias
- ✓ Retrusion sector anterior
- ✓ Intruir sector anterior

Aparatología

- ✓ Arco transpalatino
- ✓ Brackets de arco recto











